

EXTERIEURANALYSE WIETSKE

Das sagt die Besitzerin

Die Friesenstute wurde im März 2007 in Holland gezogen. Wietske stand die ersten fünf Lebensjahre auf der Weide. Sie hat Lungen- und Augenprobleme. Sie sieht links nur noch Schemen, das linke Auge wurde operiert. Seit 2011 ist sie bei mir im Training (war schonend angeritten), seit August 2012 mein eigenes Pferd.

Sie ist eine hengstige Stute, die in jungen Jahren sehr aggressiv war und gern unter dem Sattel bockte. Wietske wird nach der klassischen Reitkunst gearbeitet, aber mit viel Abwechslung: Gelände, Freispringen, Longe mit Kappzaum, Handarbeit, Stangenarbeit. Ausbildungsstand etwa L-Niveau, inklusive aller Seitengänge in Schritt und Trab, Piaffe und spanischer Schritt. Passage angefangen.

Nach Trittverletzung hinten links vor etwa sechs Wochen, trainieren wir Wietske gerade langsam wieder auf.

Bekannte Befunde

(neben Lunge und Augen):

- schwaches rechtes Knie (rechtes Hinterbein schnürt)
- Becken leicht instabil, vor allem in der Rosse (pünktlich ganzjährig alle drei Wochen)
- Verdacht auf Spat hinten links
- Kalkeinlagerungen Fessel vorne rechts
- nie lahm (bis auf jetzt nach dem Tritt)





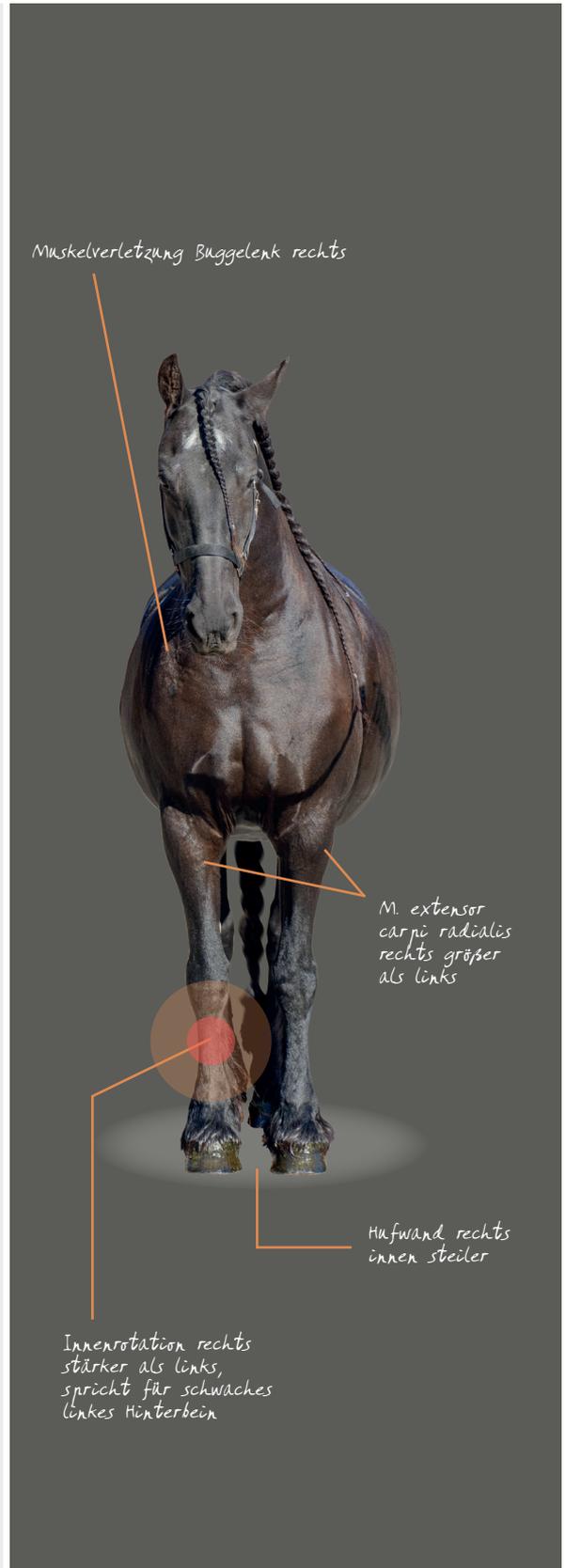

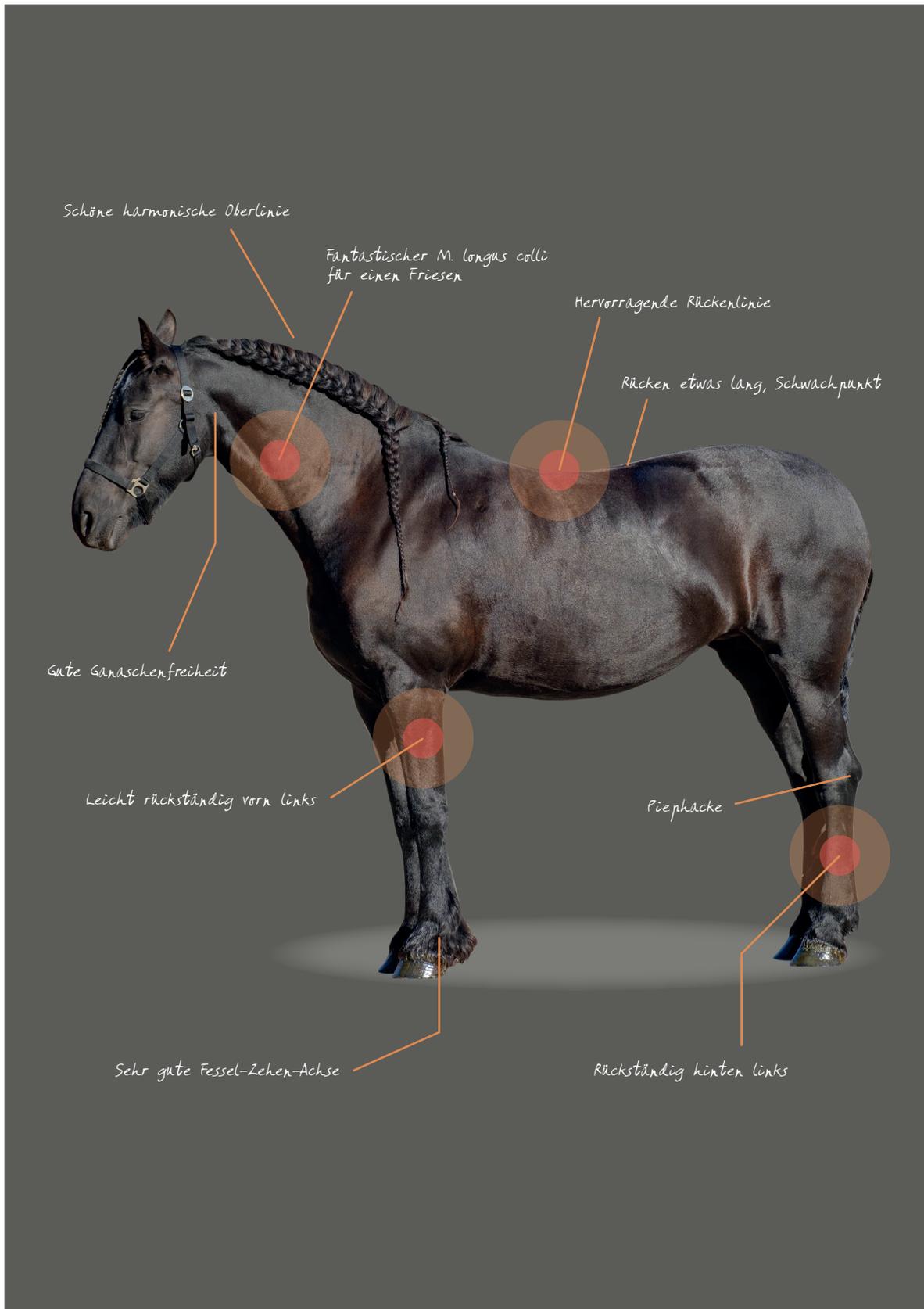

Schöne harmonische Oberlinie

Fantastischer M. longus colli für einen Friesen

Hervorragende Rückenlinie

Rücken etwas lang, Schwachpunkt

Gute Ganaschenfreiheit

Leicht rückständig vorn links

Piephacke

Sehr gute Fessel-Zehen-Achse

Rückständig hinten links